

Л.Л. Колесников

# АНАТОМИЯ ЧЕЛОВЕКА

## АТЛАС

В ТРЕХ ТОМАХ



Москва  
ИЗДАТЕЛЬСКАЯ ГРУППА  
«ГЭОТАР-Медиа»  
2024

Л.Л. Колесников

# АНАТОМИЯ ЧЕЛОВЕКА

## АТЛАС

### Том 1

ОСТЕОЛОГИЯ

АРТРОСИНДЕСМОЛОГИЯ

МИОЛОГИЯ



Москва  
ИЗДАТЕЛЬСКАЯ ГРУППА  
«ГЭОТАР-Медиа»  
2024

## ОГЛАВЛЕНИЕ

|                                                     |     |
|-----------------------------------------------------|-----|
| Общие понятия .....                                 | 7   |
| Остеология (наука о костях) .....                   | 11  |
| Артросиндесмология (наука о соединениях костей) ... | 123 |
| Миология (наука о скелетных мышцах) .....           | 213 |
| Предметный указатель на латинском языке .....       | 419 |
| Предметный указатель на русском языке .....         | 438 |
| Предметный указатель на английском языке .....      | 458 |

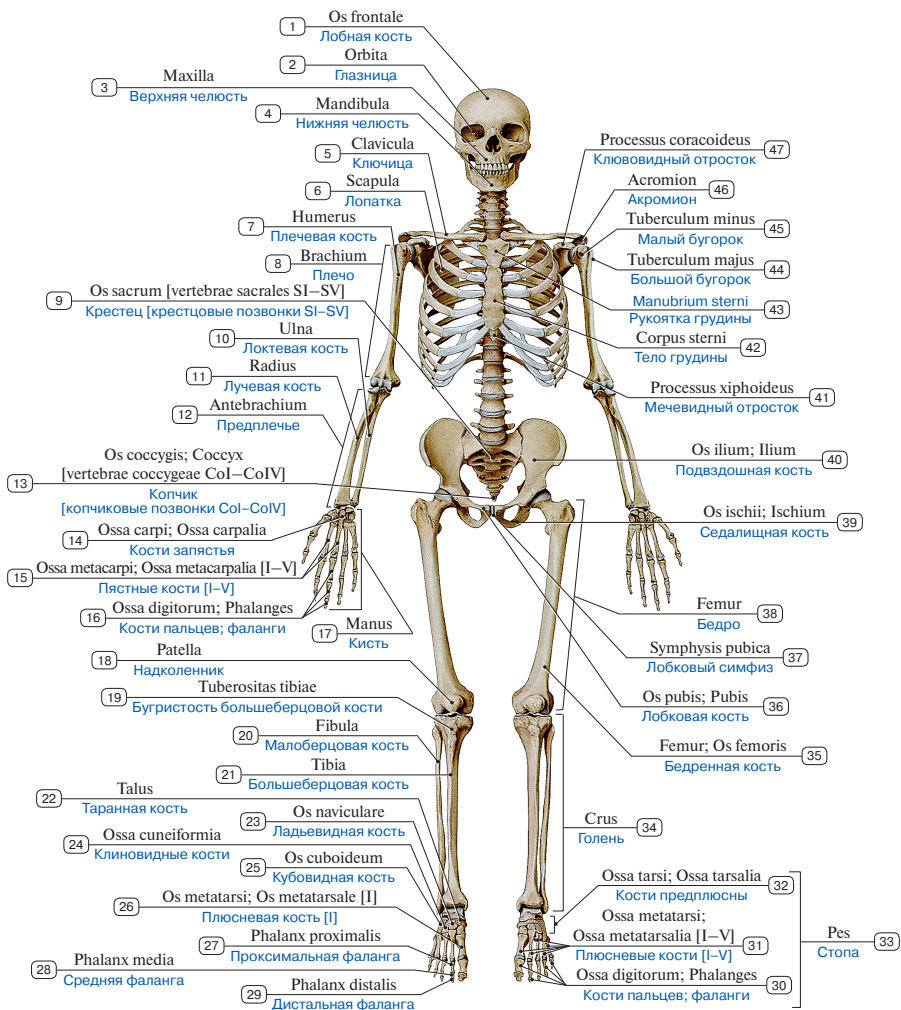

Рис. 5. Скелет человека, вид спереди:

1 – Frontal bone; 2 – Orbit; 3 – Maxilla; 4 – Mandible; 5 – Clavicle; 6 – Scapula; 7 – Humerus; 8 – Arm; 9 – Sacrum [sacral vertebrae SI–SV]; 10 – Ulna; 11 – Radius; 12 – Forearm; 13 – Coccyx [coccygeal vertebrae CoI–CoIV]; 14 – Carpal bones; 15 – Metacarpals [I–V]; 16 – Phalanges; 17 – Hand; 18 – Patella; 19 – Tibial tuberosity; 20 – Fibula; 21 – Tibia; 22 – Talus; 23 – Navicular; 24 – Cuneiform bone; 25 – Cuboid; 26 – Metatarsal [I]; 27 – Proximal phalanx; 28 – Middle phalanx; 29 – Distal phalanx; 30 – Phalanges; 31 – Metatarsals [I–V]; 32 – Tarsal bones; 33 = 30 + 31 + 32 – Foot; 34 – Leg; 35 – Femur; Thigh bone; 36 – Pubis; 37 – Pubic symphysis; 38 – Thigh; 39 – Ischium; 40 – Ilium; 41 – Xiphoid process; 42 – Body of sternum; 43 – Manubrium of sternum; 44 – Greater tubercle; 45 – Lesser tubercle; 46 – Acromion; 47 – Coracoid process



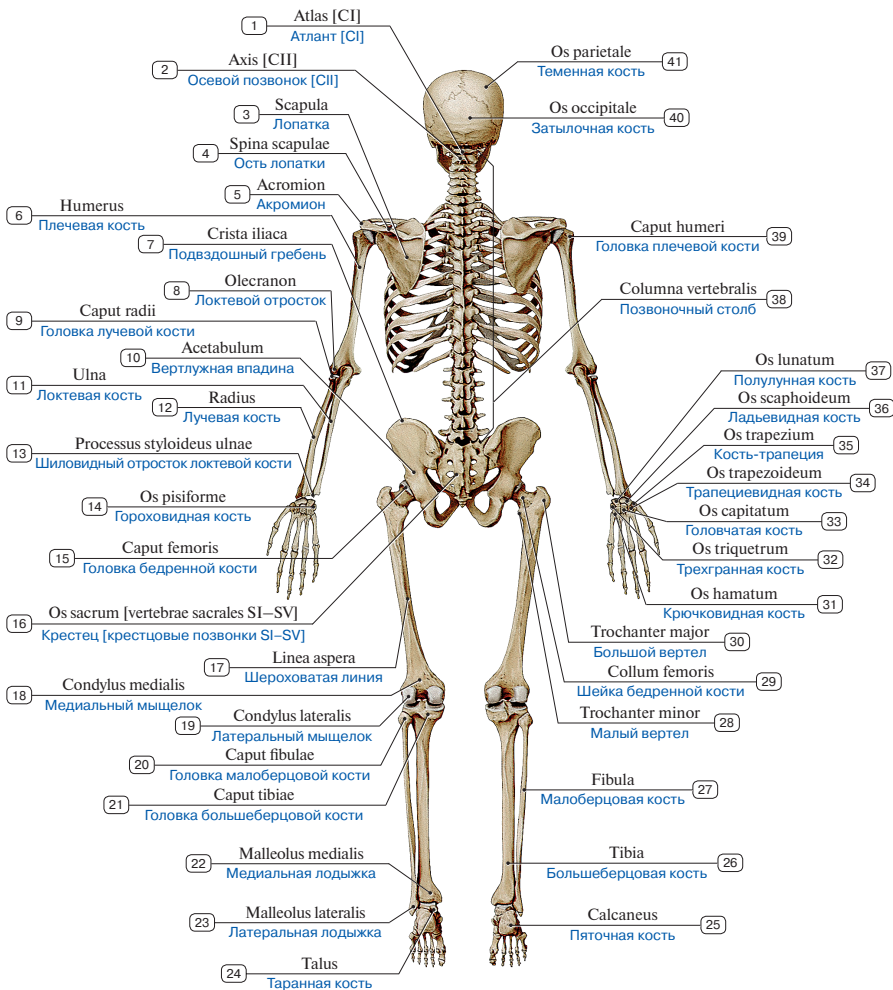

**Рис. 6. Скелет человека, вид сзади:**

1 – Atlas [CI]; 2 – Axis [CII]; 3 – Scapula; 4 – Spine of scapula; 5 – Acromion; 6 – Humerus; 7 – Iliac crest; 8 – Olecranon; 9 – Head of radius; 10 – Acetabulum; 11 – Ulna; 12 – Radius; 13 – Ulnar styloid process; 14 – Pisiform; 15 – Head of femur; 16 – Sacrum [sacral vertebrae SI–SV]; 17 – Linea aspera; 18 – Medial condyle; 19 – Lateral condyle; 20 – Head of fibula; 21 – Head of tibia; 22 – Medial malleolus; 23 – Lateral malleolus; 24 – Talus; 25 – Calcaneus; 26 – Tibia; 27 – Fibula; 28 – Lesser trochanter; 29 – Neck of femur; 30 – Greater trochanter; 31 – Hamate; 32 – Triquetrum; 33 – Capitate; 34 – Trapezoid; 35 – Trapezium; 36 – Scaphoid; 37 – Lunate; 38 – Vertebral column; 39 – Head of humerus; 40 – Occipital bone; 41 – Parietal bone



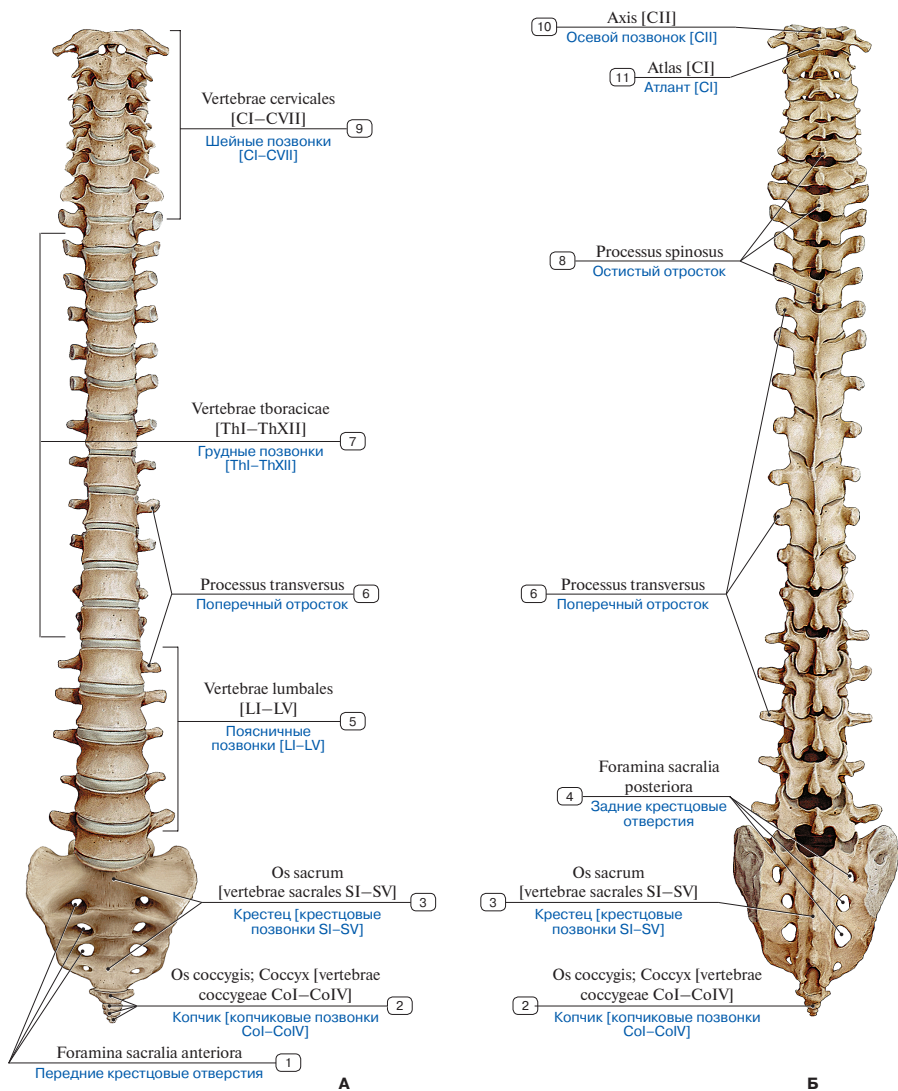

**Рис. 7. Позвоночный столб (А – вид спереди, Б – вид сзади):**

1 – Anterior sacral foramina; 2 – Coccyx [coccygeal vertebrae CoI–CoIV]; 3 – Sacrum [sacral vertebrae SI–SV]; 4 – Posterior sacral foramina; 5 – Lumbar vertebrae [LI–LV]; 6 – Transverse process; 7 – Thoracic vertebrae [ThI–ThXII]; 8 – Spinous process; 9 – Cervical vertebrae [CI–CVII]; 10 – Axis [CII]; 11 – Atlas [CI]