

ТОПОГРАФИЧЕСКАЯ АНАТОМИЯ И ОПЕРАТИВНАЯ ХИРУРГИЯ

Под редакцией
профессора С.С. Дыдыкина,
кандидата медицинских наук
Т.А. Богоявленской

В ДВУХ
ЧАСТЯХ

Часть II

Министерство науки и высшего образования РФ

Рекомендовано Координационным советом по области образования
«Здравоохранение и медицинские науки» в качестве учебного пособия
для использования в образовательных учреждениях, реализующих основные
профессиональные образовательные программы высшего образования
по направлениям подготовки специалитета 31.05.01 «Лечебное дело»,
31.05.02 «Педиатрия»

Регистрационный номер рецензии 036 от 19 декабря 2019 года



Москва
ИЗДАТЕЛЬСКАЯ ГРУППА
«ГЭОТАР-Медиа»
2020

СОДЕРЖАНИЕ II ЧАСТИ

13. Топографическая анатомия переднебоковой стенки живота	6
14. Топографическая анатомия и оперативная хирургия бедренных грыж и грыж переднебоковой стенки живота	11
15. Топографическая анатомия верхнего этажа брюшной полости.....	24
16. Топографическая анатомия нижнего этажа брюшной полости.....	33
17. Операции на желудке, печени, желчном пузыре, селезенке и поджелудочной железе.....	38
18. Кишечные швы	50
19. Операции на тонком и толстом кишечнике	54
20. Топографическая анатомия и оперативная хирургия поясничной области и забрюшинного пространства	60
21. Топографическая анатомия и оперативная хирургия органов таза и промежности (часть 1).....	69
22. Топографическая анатомия и оперативная хирургия органов таза и промежности (часть 2).....	80
23. Топографическая анатомия и оперативная хирургия груди.....	91
24. Топографическая анатомия и оперативная хирургия средостения.....	102

ПРАВИЛА ЗАПОЛНЕНИЯ ТЕТРАДИ

Каждый раздел начинается с новой страницы, чтобы при необходимости можно было собрать материал из разных занятий воедино для подготовки к контрольным работам, а также к экзамену.

Для заполнения рабочей тетради используйте учебники и лекции, а также цветные карандаши или ручки.

Свободное пространство можно использовать для заметок, пояснений, вопросов, которые возникают в ходе самоподготовки.

ВВЕДЕНИЕ

Каждое занятие содержит типовые вопросы к семинарским занятиям, а также схемы и рисунки, тесты и ситуационные задачи.

Студентам предлагается самостоятельно во время аудиторных и внеаудиторных занятий выполнить следующие учебные задания:

- 1) назвать границы областей;
- 2) описать топографо-анатомические структуры, представленные на рисунках и фотографиях;
- 3) охарактеризовать этапы хирургических операций;
- 4) решить ситуационную задачу;
- 5) дать ответы на тестовые задания.

Авторы рабочей тетради надеются, что данное пособие улучшит понимание и запоминание студентами пространственных отношений основных анатомических структур груди, живота и полости малого таза, а также поможет освоить алгоритм выполнения основных хирургических вмешательств на этих областях. Представленные в тетради задания также помогут учащимся подготовиться к текущему контролю знаний по изучаемой дисциплине.

Мы надеемся, что работа с тетрадью будет способствовать повышению эффективности обучения студентов.

С наилучшими пожеланиями, авторский коллектив

13. ТОПОГРАФИЧЕСКАЯ АНАТОМИЯ ПЕРЕДНЕБОКОВОЙ СТЕНКИ ЖИВОТА

Содержание занятия. Границы, внешние ориентиры переднебоковой стенки живота, деление на области. Проекция органов брюшной полости и забрюшинного пространства на переднебоковую стенку живота. Структура переднебоковой стенки живота в медиальном и латеральном отделах, кровоснабжение, иннервация, венозный и лимфатический отток. Портокавальные и каво-кавальные анастомозы, их практическое значение. Слабые места, строение белой линии живота, пупочного кольца, полулунной линии. Паховая область, паховый треугольник, паховый канал, его содержимое у мужчин и женщин, паховый промежуток, его практическое значение. Строение семенного канатика. Топография внутренней поверхности переднебоковой стенки, складки и ямки брюшины, их практическое значение. *Врожденные пороки переднебоковой стенки живота: свищи пупка (мочевые, желточные), грыжи пупочного канатика.* Лапаротомия, виды, техника выполнения. Пункция брюшной полости.

13.1. Подпишите названия внешних ориентиров на рис. 13.1, изобразите границы переднебоковой стенки живота.

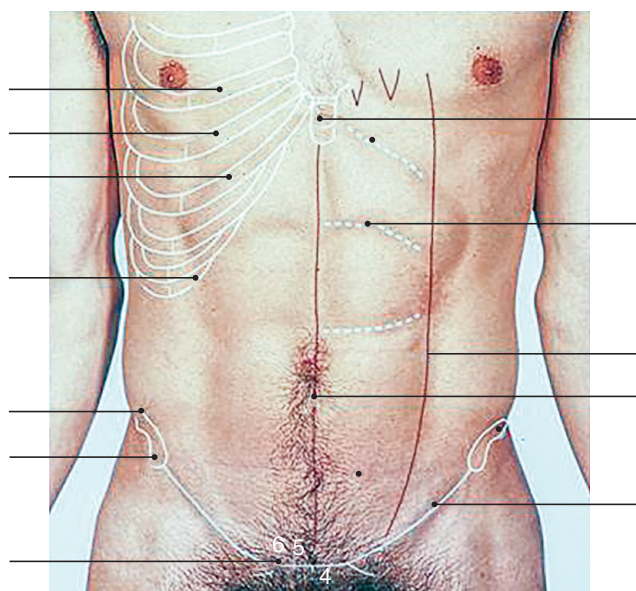

Рис. 13.1. Внешние ориентиры переднебоковой стенки живота

13.2. На рис. 13.2 нанесите границы девяти областей передней боковой стенки живота и подпишите их названия на русском и латинском языках. Заполните таблицу сведениями о голотопии органов живота.

Область 1 — <i>правая подреберная</i>	Область 2 —	Область 3 —
Органы: <i>печень, правая доля</i>	Органы:	Органы:
область 4 —	область 5 —	область 6 — <i>левая боковая</i>
Органы:	Органы:	Органы:
область 7 —	область 8 —	область 9 —
Органы:	Органы:	Органы:

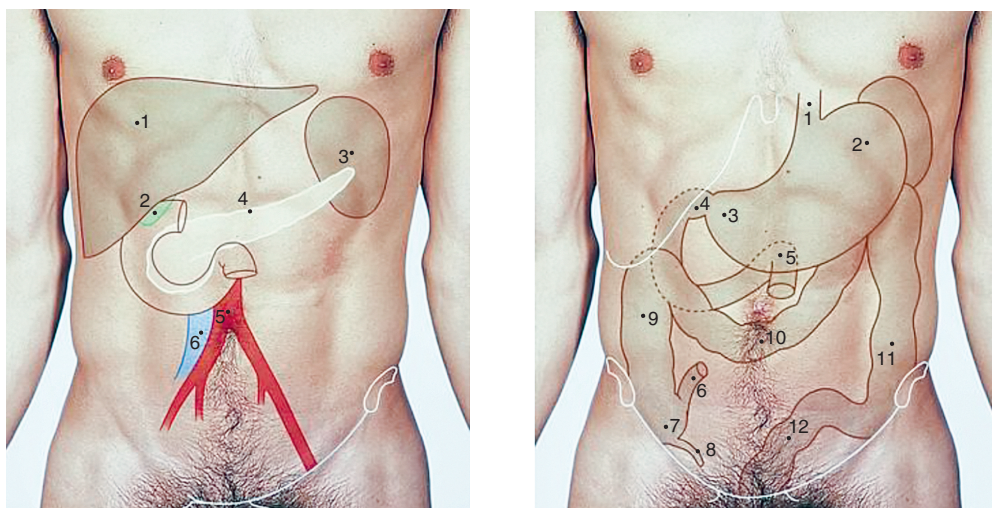

Рис. 13.2. Области переднебоковой стенки и голотопия органов живота

13.3. Обозначьте мышцы переднебоковой стенки живота, указанные на рис. 13.3 стрелками, на русском и латинском языках.

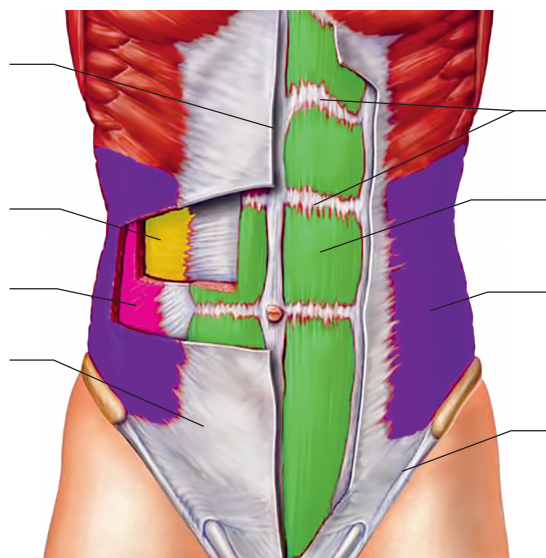

Рис. 13.3. Мышцы передней стенки живота

13.4. Руководствуясь рис. 13.4, подпишите названия слоев, участвующих в формировании влагалища прямой мышцы живота выше пупка и ниже пупка, на русском и латинском языках. Укажите, какой из рисунков иллюстрирует строение выше пупка, а какой — ниже.

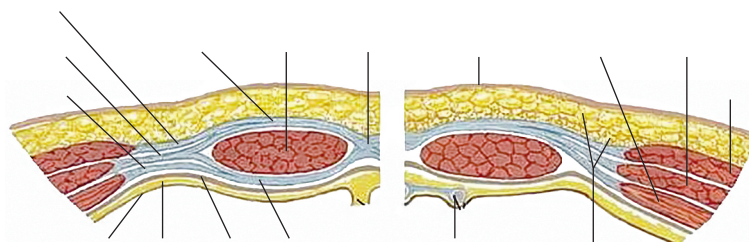

Рис. 13.4. Поперечный распил переднебоковой стенки живота

А. _____ Б. _____

13.5. Подпишите названия артерий, участвующих в кровоснабжении передней брюшной стенки живота, на русском и латинском языках согласно рис. 13.5.

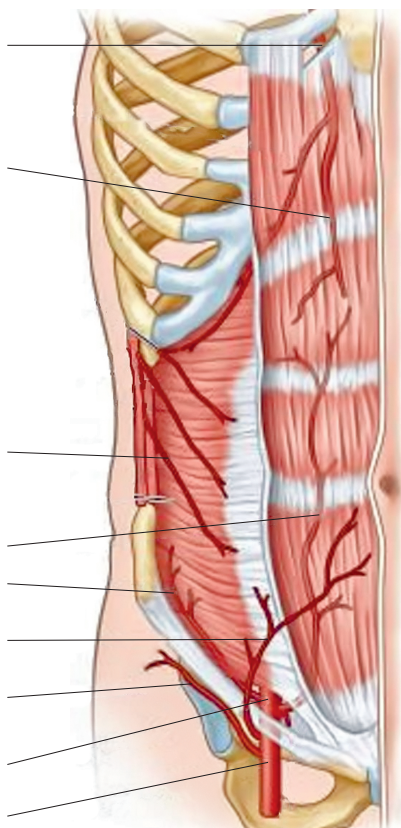

Рис. 13.5. Артериальное кровоснабжение переднебоковой стенки живота

Назовите главные артерии:

- 1) _____
- 2) _____
- 3) _____

13.6. Подпишите названия анатомических образований задней поверхности брюшной стенки, представленных на рис. 13.6, на русском и латинском языках. Используя рисунок, ответьте на вопросы.

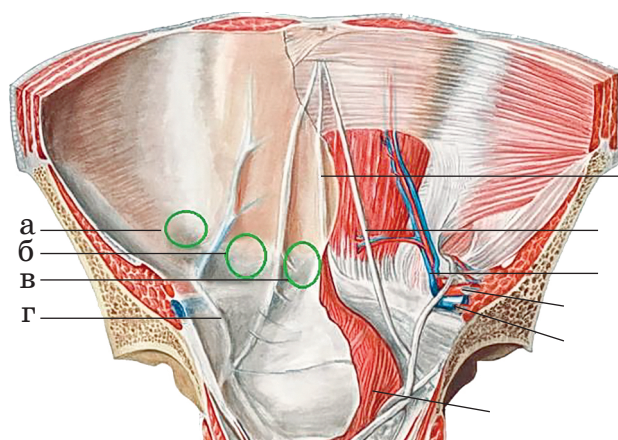

Рис. 13.6. Ямки и складки переднебоковой стенки живота

а) _____

б) _____

в) _____

г) _____

Глубокое паховое кольцо соответствует _____

Поверхностное паховое кольцо соответствует _____

13.7. Обозначьте названия анатомических элементов, формирующих паховый канал, на русском и латинском языках, используя рис. 13.7. Какие из структур образуют верхнюю, нижнюю, переднюю и заднюю стенки канала?

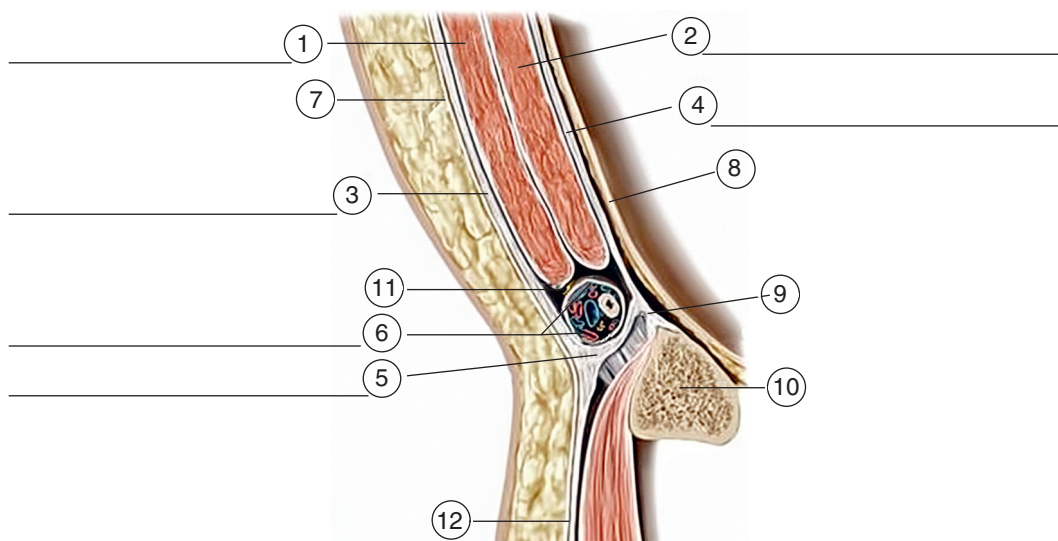

Рис. 13.7. Схема топографии пахового канала

Верхняя стенка: _____

Нижняя стенка: _____

Передняя стенка: _____

Задняя стенка: _____

Содержимое канала у мужчин _____

Содержимое канала у женщин _____

13.8. Подпишите названия анатомических образований, участвующих в образовании бедренного канала, на русском и латинском языках, используя рис. 13.8. Укажите, какие структуры образуют глубокое и поверхностное бедренное кольцо и стенки канала.

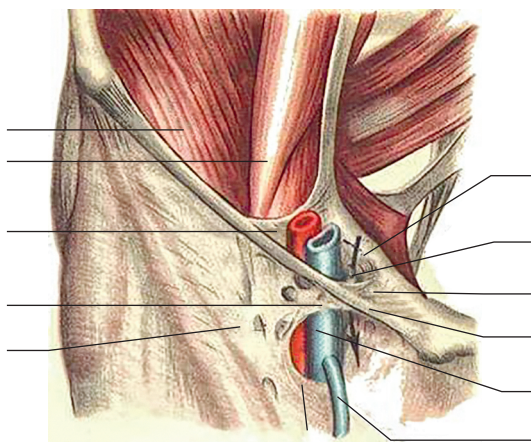

Рис. 13.8. Топография бедренного канала

13.9. Решите ситуационную задачу.

При осуществлении оперативного доступа к паховой грыже в момент рассечения **подкожной жировой клетчатки** началось артериальное кровотечение. Какая артерия была повреждена?
