



В.В. Афанасьев, Д.С. Шинкевич,  
М.Р. Абдусаламов, Х.А. Ордашев

# БОЛЕЗНИ И ТРАВМЫ СЛЮННЫХ ЖЕЛЕЗ

ОБУЧАЮЩИЕ  
ВИЗУАЛИЗИРОВАННЫЕ  
ТЕСТЫ

Под общей редакцией  
профессора В.В. Афанасьева



Москва  
ИЗДАТЕЛЬСКАЯ ГРУППА  
«ГЭОТАР-Медиа»  
2021

# СОДЕРЖАНИЕ

---

|                                                                                                |            |
|------------------------------------------------------------------------------------------------|------------|
| Авторский коллектив .....                                                                      | 4          |
| Список сокращений .....                                                                        | 4          |
| <b>ТЕМА I. АНАТОМИЯ СЛЮННЫХ ЖЕЛЕЗ.....</b>                                                     | <b>5</b>   |
| <b>ТЕМА II. МЕТОДЫ ОБСЛЕДОВАНИЯ СЛЮННЫХ ЖЕЛЕЗ....</b>                                          | <b>7</b>   |
| <b>ТЕМА III. ОСТРЫЕ И ХРОНИЧЕСКИЕ СИАЛАДЕНИТЫ.....</b>                                         | <b>15</b>  |
| <b>ТЕМА IV. СЛЮННОКАМЕННАЯ БОЛЕЗНЬ .....</b>                                                   | <b>32</b>  |
| <b>ТЕМА V. СИАЛАДЕНОЗЫ И СИНДРОМЫ .....</b>                                                    | <b>52</b>  |
| <b>ТЕМА VI. ТРАВМА СЛЮННЫХ ЖЕЛЕЗ .....</b>                                                     | <b>65</b>  |
| <b>ТЕМА VII. ОПУХОЛИ И КИСТЫ СЛЮННЫХ ЖЕЛЕЗ .....</b>                                           | <b>72</b>  |
| <b>ТЕМА VIII. ВРОЖДЕННЫЕ АНОМАЛИИ<br/>СЛЮННЫХ ЖЕЛЕЗ .....</b>                                  | <b>93</b>  |
| <b>ТЕМА IX. МЕТОДЫ ХИРУРГИЧЕСКОГО ЛЕЧЕНИЯ<br/>ЗАБОЛЕВАНИЙ И ПОВРЕЖДЕНИЙ СЛЮННЫХ ЖЕЛЕЗ ....</b> | <b>98</b>  |
| <b>ТЕМА X. ОСЛОЖНЕНИЯ .....</b>                                                                | <b>113</b> |

## АВТОРСКИЙ КОЛЛЕКТИВ

---

*Афанасьев Василий Владимирович* — д-р мед. наук, проф., зав. кафедрой челюстно-лицевой хирургии и травматологии ФГБОУ ВО «Московский государственный медико-стоматологический университет им. А.И. Евдокимова» Минздрава России, заслуженный врач РФ, заслуженный стоматолог Стоматологической ассоциации России, президент Ассоциации сиалологов России

*Шинкевич Дмитрий Сергеевич* — д-р мед. наук, доцент кафедры челюстно-лицевой хирургии и травматологии ФГБОУ ВО «Московский государственный медико-стоматологический университет им. А.И. Евдокимова» Минздрава России

*Абдусаламов Магомед Расулович* — д-р мед. наук, проф. кафедры челюстно-лицевой хирургии и травматологии ФГБОУ ВО «Московский государственный медико-стоматологический университет им. А.И. Евдокимова» Минздрава России, исполнительный секретарь Ассоциации сиалологов России

*Ордашев Хасан Алиевич* — канд. мед. наук, доцент, зав. кафедрой хирургической стоматологии и челюстно-лицевой хирургии с усовершенствованием врачей ФГБОУ ВО «Дагестанский государственный медицинский университет» Минздрава России, руководитель Ассоциации сиалологов Республики Дагестан

## СПИСОК СОКРАЩЕНИЙ

---

КТ — компьютерная томография

МСКТ — мультиспиральная компьютерная томография

СКБ — слюннокаменная болезнь

# ТЕМА I

## Анатомия слюнных желез



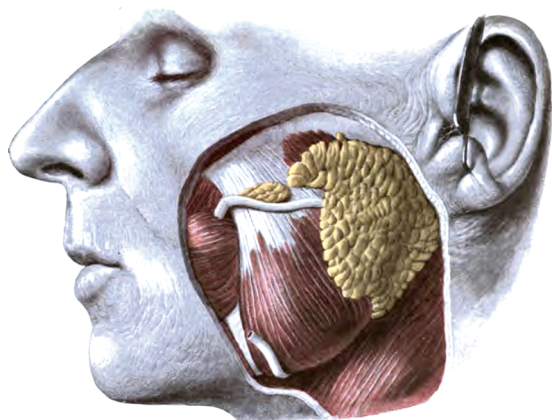

- 1.1. Околоушная слюнная железа прилежит к:  
а) *m. masseter*;  
б) *m. sternocleidomastoideus*.



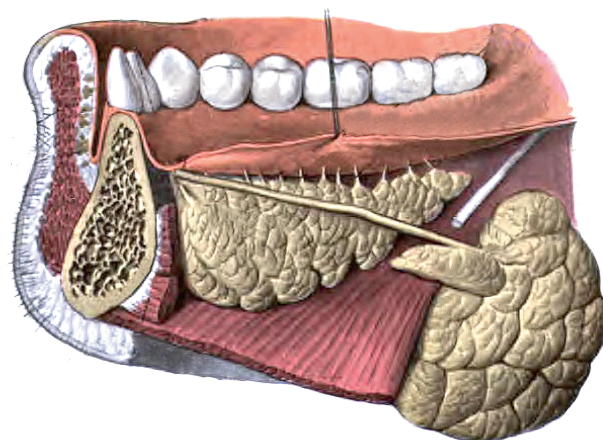

- 1.3. Малые выводные протоки подъязычной слюнной железы называют:  
а) ривинусовскими;  
б) бахмановскими.



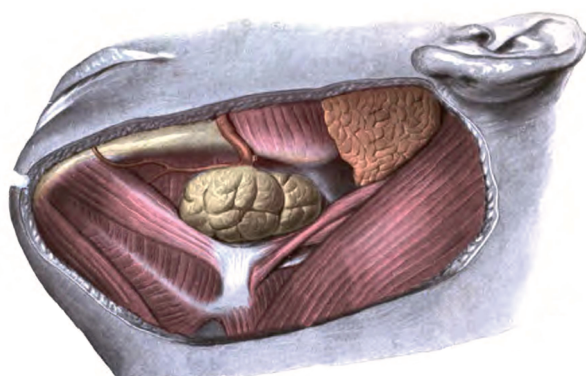

- 1.2. Поднижнечелюстная слюнная железа прилежит к:  
а) *m. mylohyoideus*;  
б) *m. digastricus*.



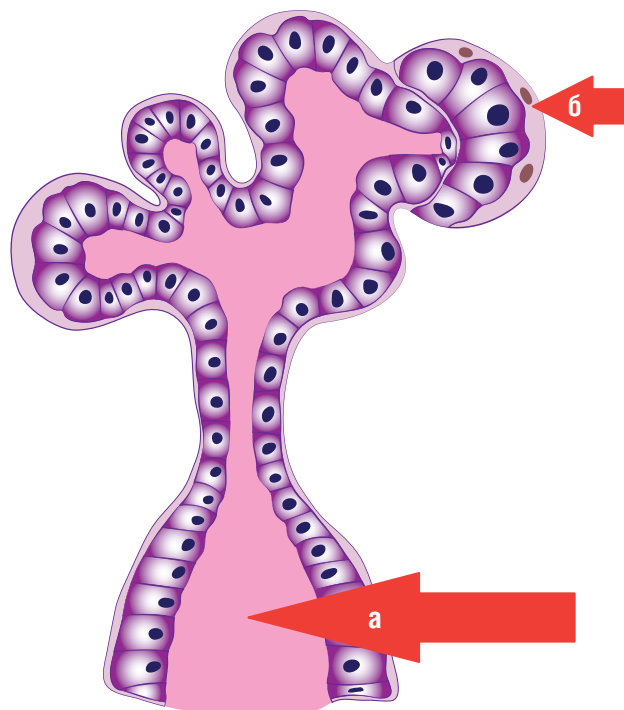

- 1.4. На рисунке изображена структурно-функциональная единица околоушной слюнной железы — ацинус. Стрелками отмечены:  
а) слюнный проток;  
б) миоэпителиальные клетки.



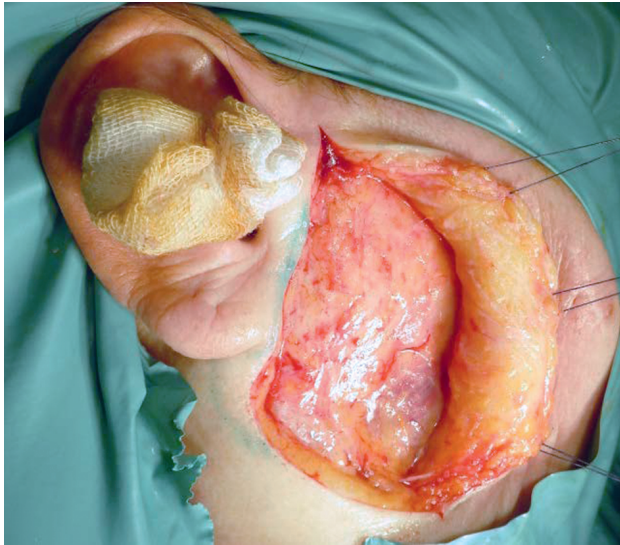

**1.5.** На фотографии у больного определяются следующие анатомические образования:

- а) околоушно-жевательная фасция справа;
- б) жевательная мышца;
- в) околоушная слюнная железа.



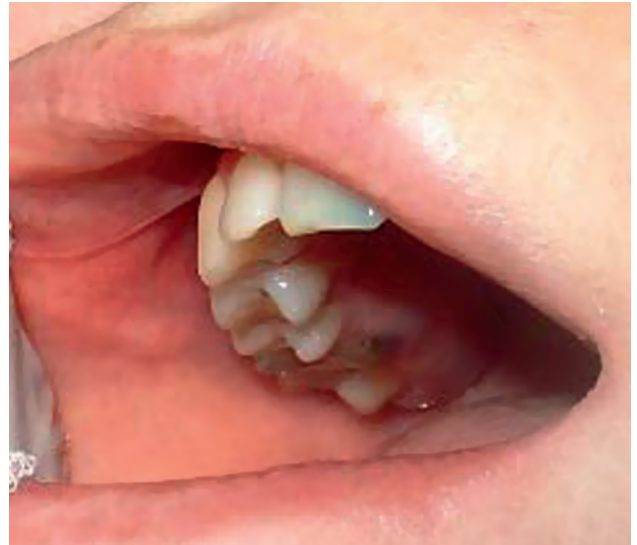

**1.7.** На фотографии представлены:

- а) сосочек околоушной слюнной железы справа;
- б) устье околоушного протока.



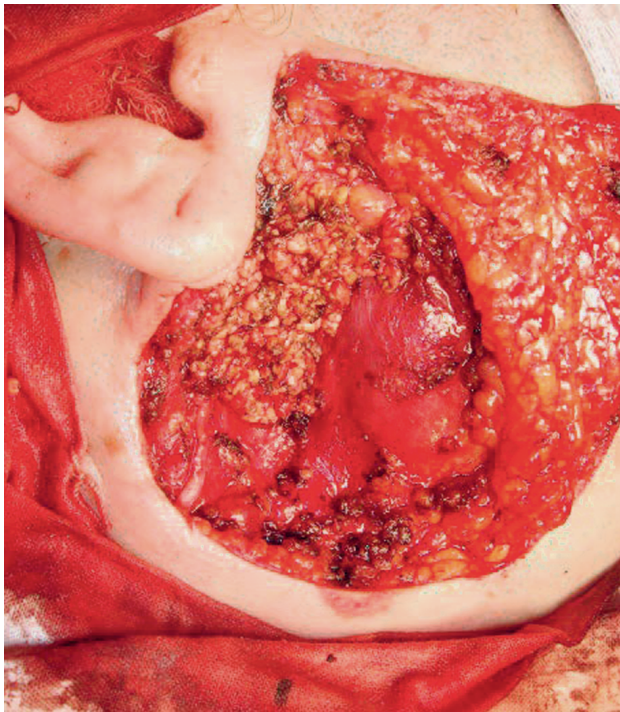

**1.6.** На фотографии завершающий этап операции. В операционной ране видны:

- а) околоушная слюнная железа;
- б) жевательная мышца, покрытая фасцией.