

Кости правой стопы (латеральная поверхность)



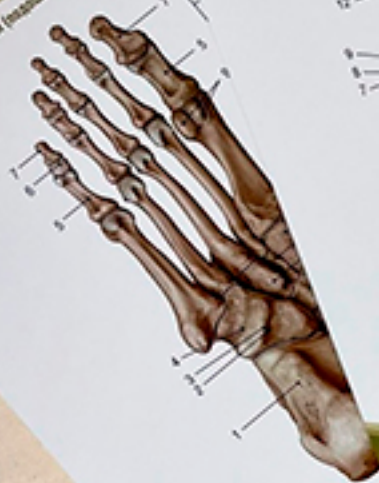

Скелет человека (вид сверху)



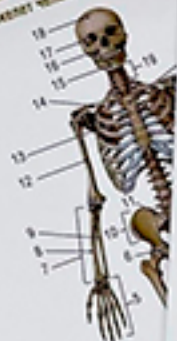

Грудная клетка



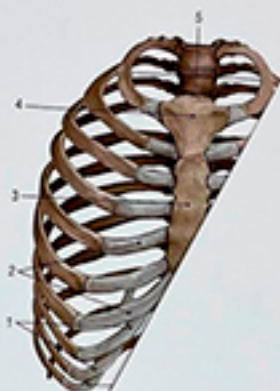

Скелет человека (вид сбоку)



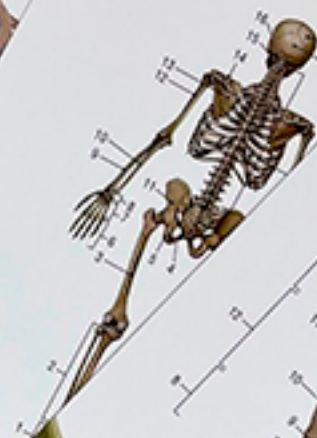

Кости правой кисти (латеральная поверхность)



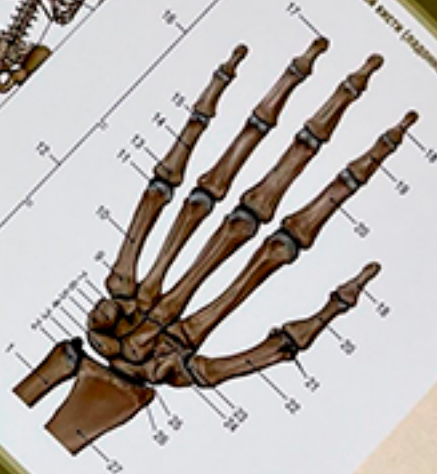

КОСТИ ТУЛОВИЩА

КОСТИ ТУЛОВИЩА

КОСТИ ТУЛОВИЩА И КОНЕЧНОСТЕЙ