

СОДЕРЖАНИЕ

Участники издания	4
Предисловие	5
1. Аллергодерматозы	6
2. Ангииты.	35
3. Болезни придатков кожи	52
4. Болезни соединительной ткани	83
5. Болезнь Девержи	112
6. Боррелиоз	116
7. Буллезные дерматозы	121
8. Вирусные болезни кожи	137
9. Генодерматозы	152
10. Доброкачественные и злокачественные новообразования кожи	168
10.1. Саркома Капоши	187
11. Дисхромии кожи	198
12. Зудящие дерматозы	206
13. Красный плоский лишай	214
14. Лимфопролиферативные заболевания	228
15. Мастоцитоз	269
16. Метаболические заболевания кожи	275
17. Туберкулез, лепра	287
18. Микозы	291
19. Неинфекционные гранулемы	309
20. Нейтрофильные дерматозы	322
21. Паразитарные болезни	330
22. Паранеопластические дерматозы	336
23. Парапсориаз	349
24. Пиодермии	353
25. Поражение слизистой оболочки полости рта и красной каймы губ	366
26. Патомимия	373
27. Псориаз	383
28. Фоточувствительные дерматозы	400
29. Эритемы	410

УЧАСТНИКИ ИЗДАНИЯ

Главные редакторы

Олисова Ольга Юрьевна — доктор медицинских наук, профессор, член-корреспондент РАН, заведующая кафедрой кожных и венерических болезней им. В.А. Рахманова Института клинической медицины им. Н.В. Склифосовского, директор Клиники кожных и венерических болезней им. В.А. Рахманова ФГАОУ ВО «Первый Московский государственный медицинский университет им. И.М. Сеченова» Минздрава России (Сеченовский Университет)

Теплюк Наталия Павловна — доктор медицинских наук, профессор кафедры кожных и венерических болезней им. В.А. Рахманова Института клинической медицины им. Н.В. Склифосовского ФГАОУ ВО «Первый Московский государственный медицинский университет им. И.М. Сеченова» Минздрава России (Сеченовский Университет)

Авторский коллектив

Сотрудники кафедры и клиники кожных и венерических болезней им. В.А. Рахманова ФГАОУ ВО «Первый Московский государственный медицинский университет им. И.М. Сеченова» (Сеченовский Университет) Минздрава России:

Олисова Ольга Юрьевна — доктор медицинских наук, профессор, член-корреспондент РАН, заведующая кафедрой, директор клиники;

Теплюк Наталия Павловна — доктор медицинских наук, профессор кафедры;

Снарская Елена Сергеевна — доктор медицинских наук, профессор;

Кочергин Николай Георгиевич — доктор медицинских наук, профессор;

Ломоносов Константин Михайлович — доктор медицинских наук, профессор;

Грабовская Ольга Валентиновна — кандидат медицинских наук, профессор;

Лепехова Анфиса Александровна — кандидат медицинских наук, доцент;

Пинегин Владимир Борисович — кандидат медицинских наук, доцент;

Вертиева Екатерина Юрьевна — кандидат медицинских наук;

Морозова Елена Александровна — кандидат медицинских наук, ассистент;

Максимов Иван Сергеевич — кандидат медицинских наук, ассистент.

ПРЕДИСЛОВИЕ

Атлас создан сотрудниками кафедры и Клиники кожных и венерических болезней им. В.А. Рахманова ФГАОУ ВО «Первый Московский государственный медицинский университет им. И.М. Сеченова» Минздрава России (Сеченовский Университет), являющимися с момента создания в 1869 г. и по настоящее время одними из ведущих не только в России, но и за рубежом. За последние годы сотрудники кафедры и клиники собрали большую коллекцию уникальных фотографий типичных, атипичных и редких дерматозов. Большинство поступивших больных фотографируют до и после лечения, а также в процессе наблюдения, иногда в течение очень длительного срока, в связи с чем у нас возникла необходимость поделиться клиническим опытом с коллегами и представить часть коллекции фотографий в виде атласа.

Мы постарались представить наблюдения пациентов как с распространенными заболеваниями (псориаз, экзема, микозы), так и с редкими нозологиями (дискератозы, генодерматозы) или атипичными формами различных заболеваний (саркоидоз, красный плоский лишай, склеродермия, саркома Капоши, не ассоциированная с ВИЧ-инфекцией, и т.д.).

Увеличивающийся рост лимфопролиферативных заболеваний кожи также нашел отражение в наших наблюдениях. Включены различные варианты Т- и В-клеточных лимфом и псевдолимфом, включающих истинную псевдолимфому, доброкачественную лимфоплазию кожи, актинический ретикулоид и лимфоцитарную инфильтрацию Йесснера–Канофа.

В атлас вошли фотографии пациентов с кожными проявлениями хронического лимфолейкоза, паранеопластическими заболеваниями, кожными токсическими реакциями на проводимую таргетную терапию онкологическим больным.

Представлен большой подбор различных эритем, в том числе инфекционной природы, буллезных дерматозов — аутоиммунной (истинной) пузырчатки, пемфигоида Левера, аутоиммунных дерматозов — красной волчанки, витилиго, алопеции и др. Учитывая распространенность в последнее время онкологических заболеваний кожи, в атлас включено большое количество случаев доброкачественных и злокачественных опухолей кожи.

Мы очень надеемся, что атлас станет наглядным пособием для всех интересующихся дерматологией и будет настольной книгой для дерматологов и дерматоонкологов, а также врачей других специальностей.

*О.Ю. Олисова,
Н.П. Теплюк*

1. АЛЛЕРГОДЕРМАТОЗЫ



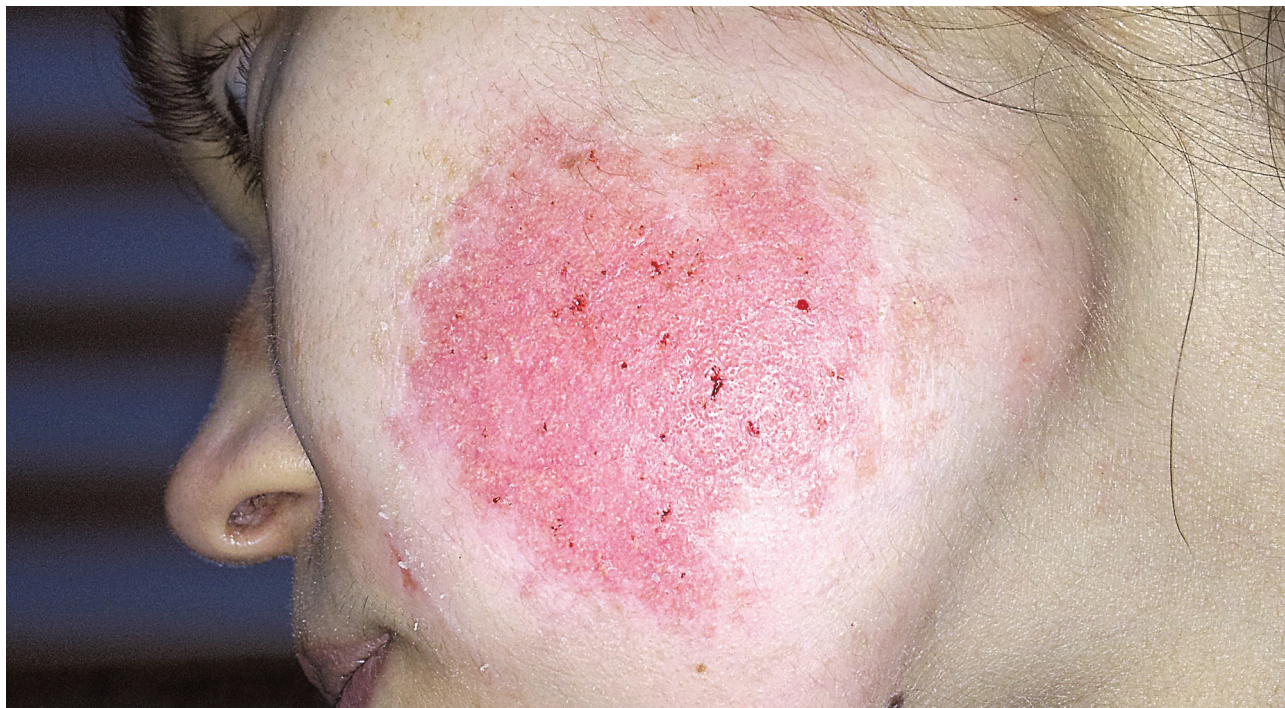

Рис. 1.1. Дерматит аллергический медикаментозный



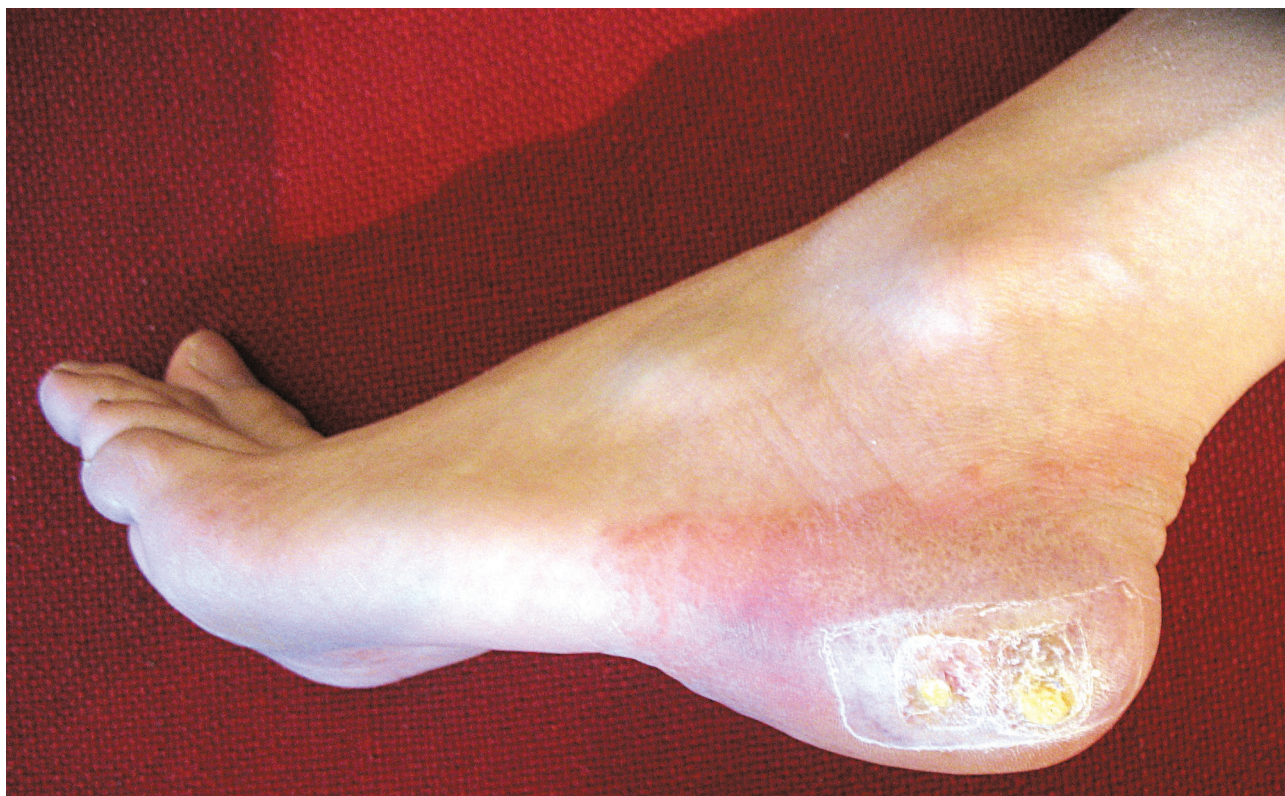

Рис. 1.2. Дерматит аллергический (применение салипода)



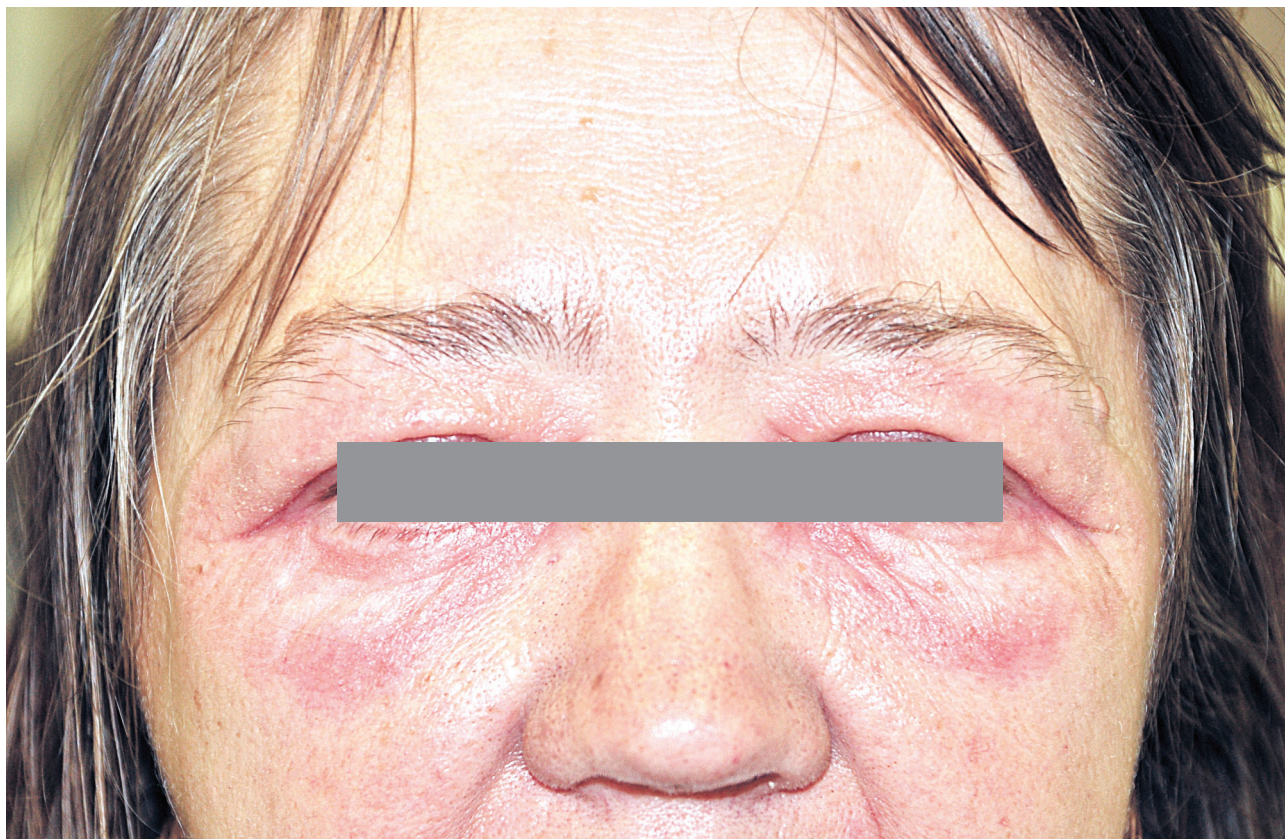

Рис. 1.3. Дерматит аллергический (применение альбумида)



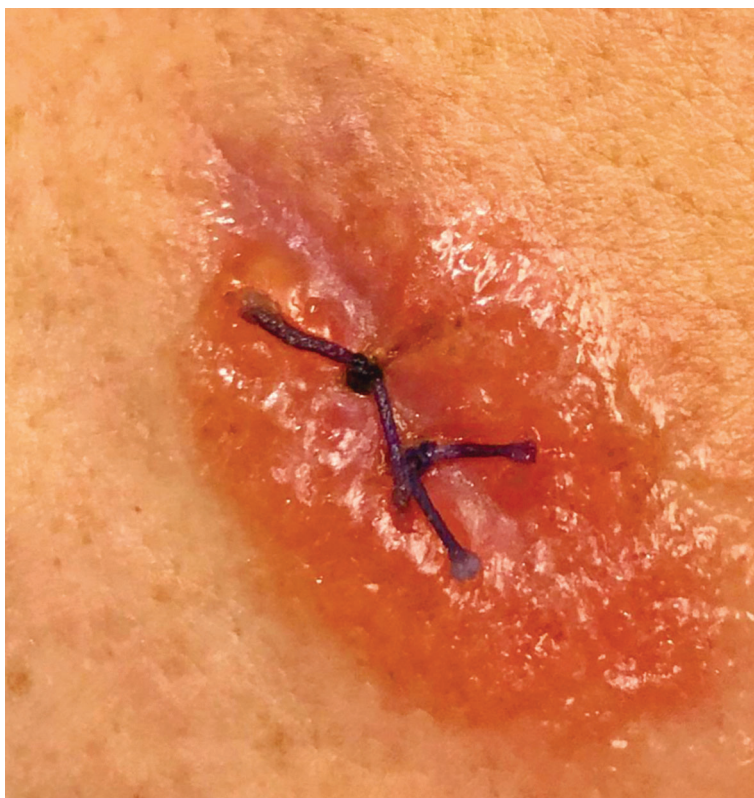

Рис. 1.4. Дерматит аллергический (наружное применение Бетадина[®], основа — повидон-йод)



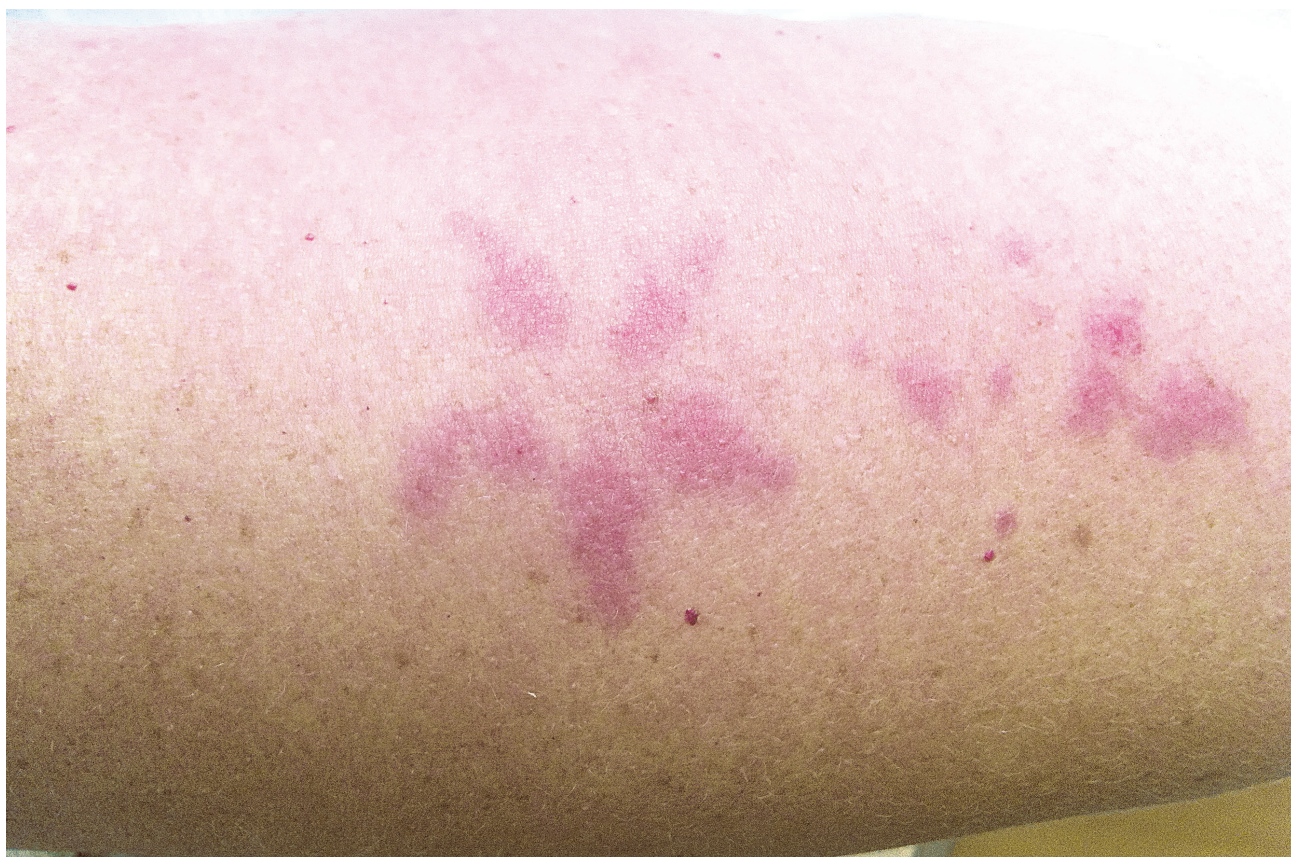

Рис. 1.5. Дерматит простой (после выведения татуировки лазером)



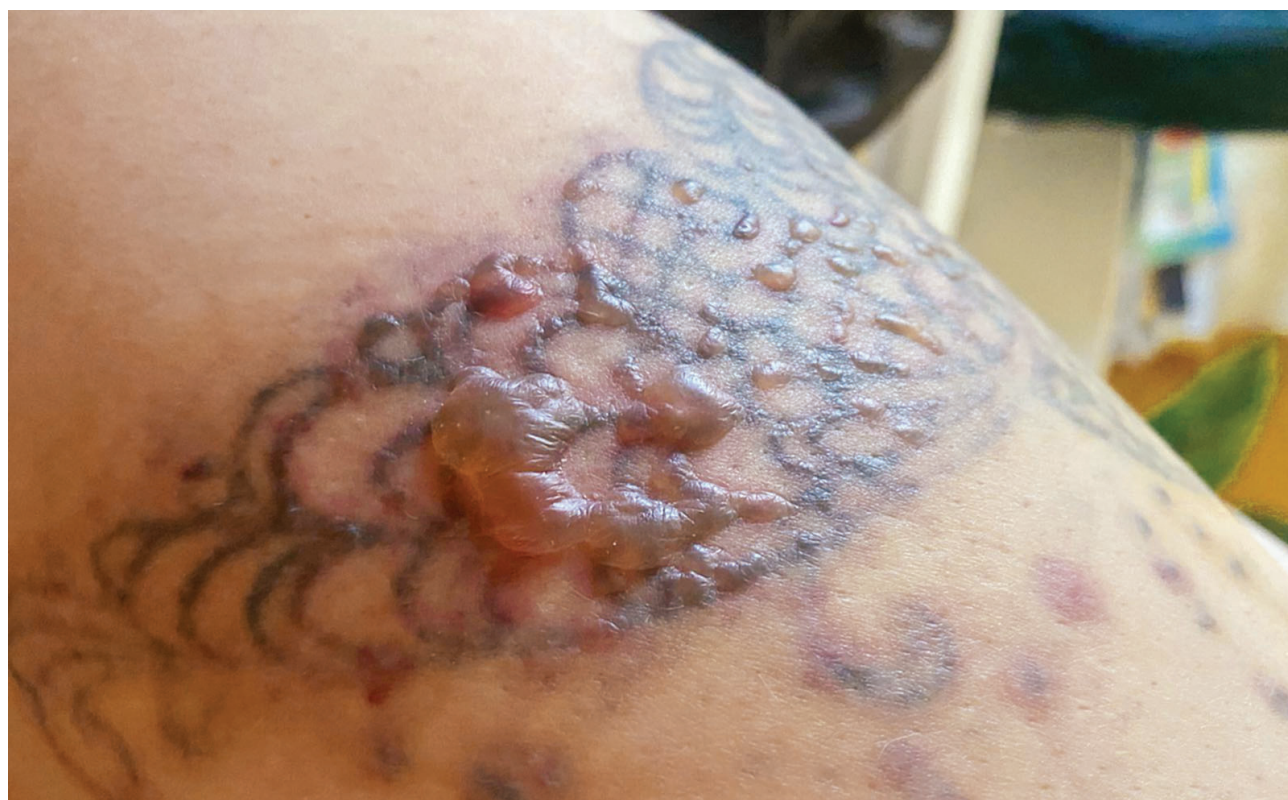

Рис. 1.6. Простой контактный дерматит

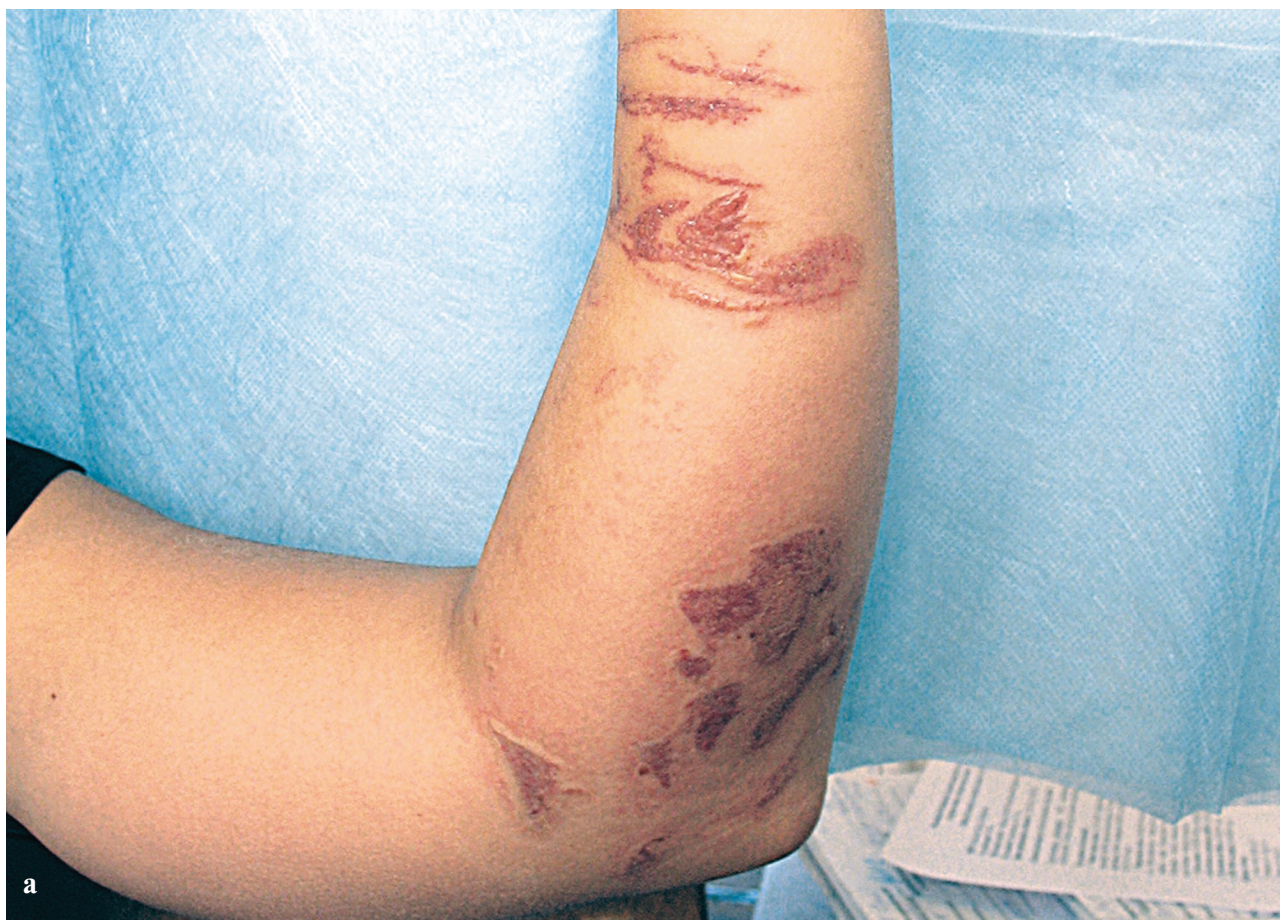

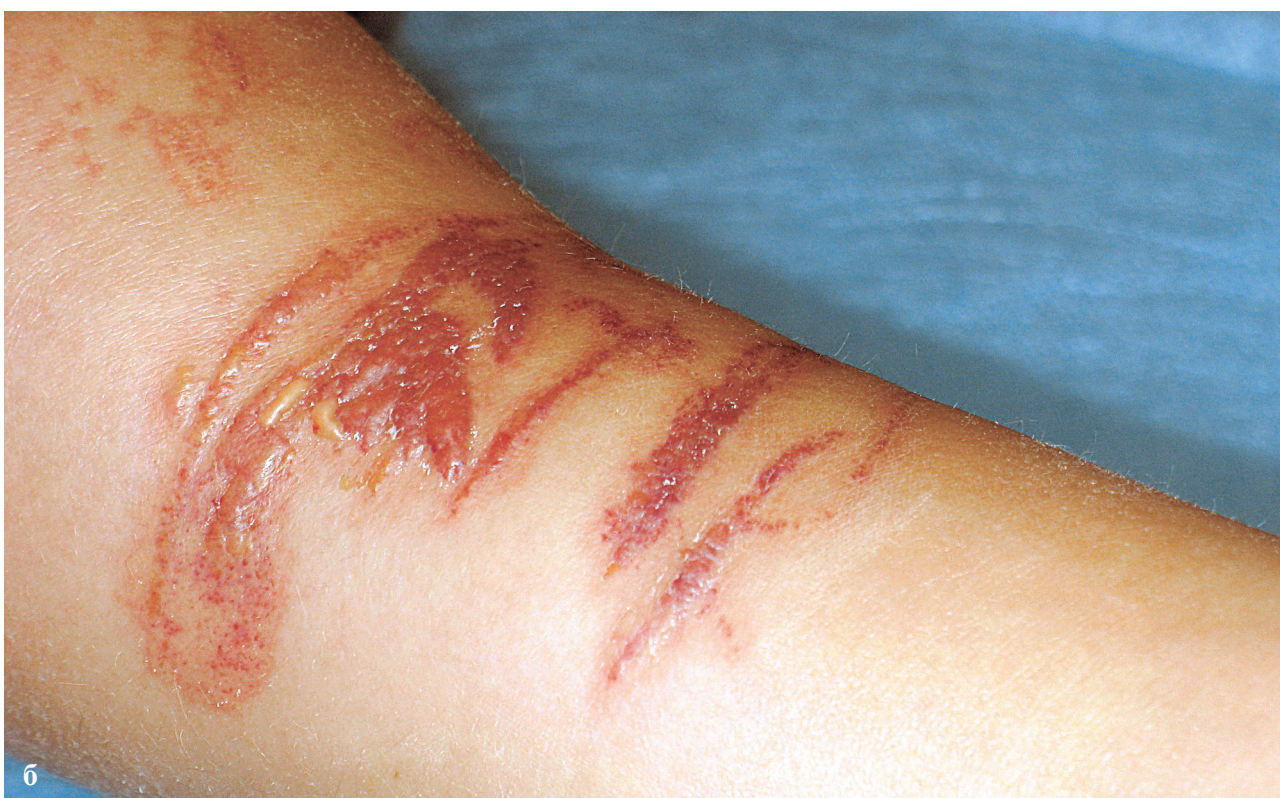

Рис. 1.7. а, б. Дерматит купальщиков (контакт с медузой)

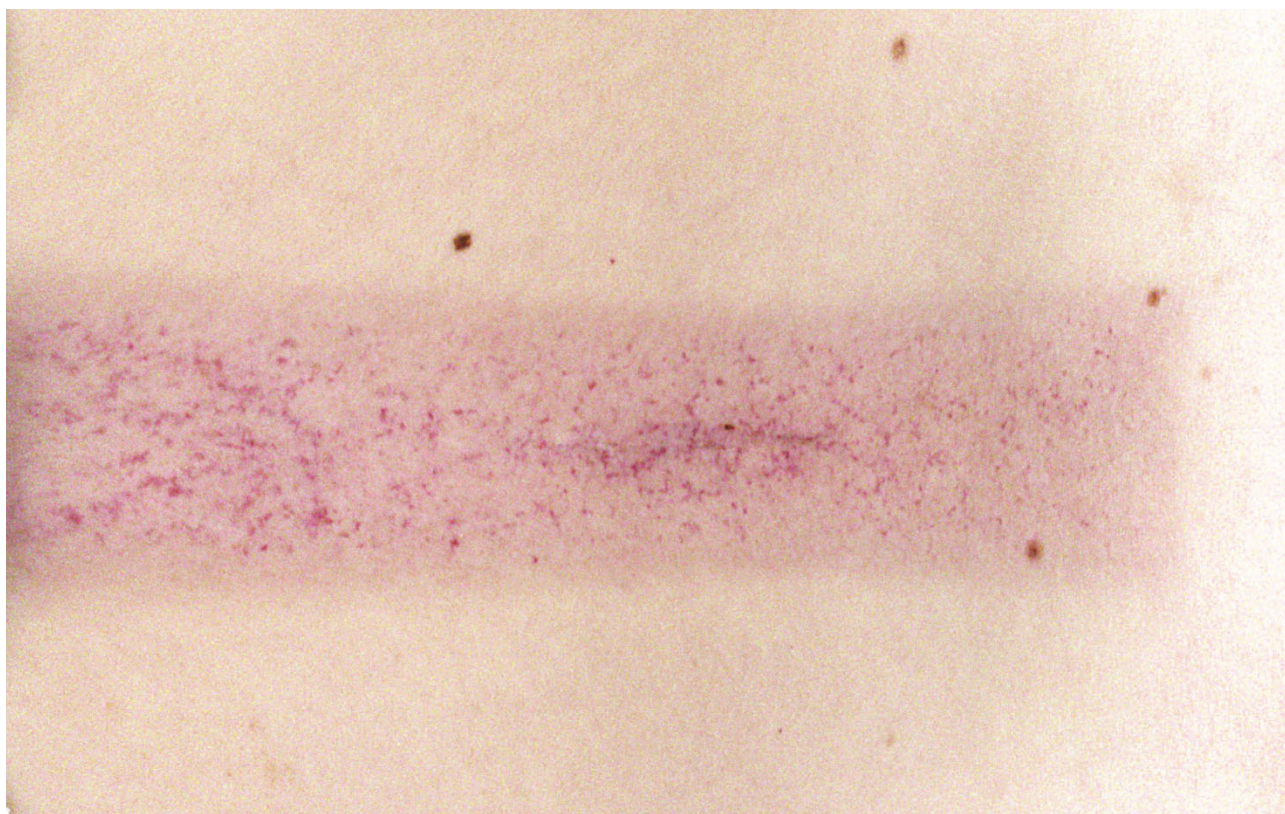

Рис. 1.8. Дерматит лучевой после лечения по поводу эпендимомы конского хвоста на уровне L1-L2 позвонков спинного мозга



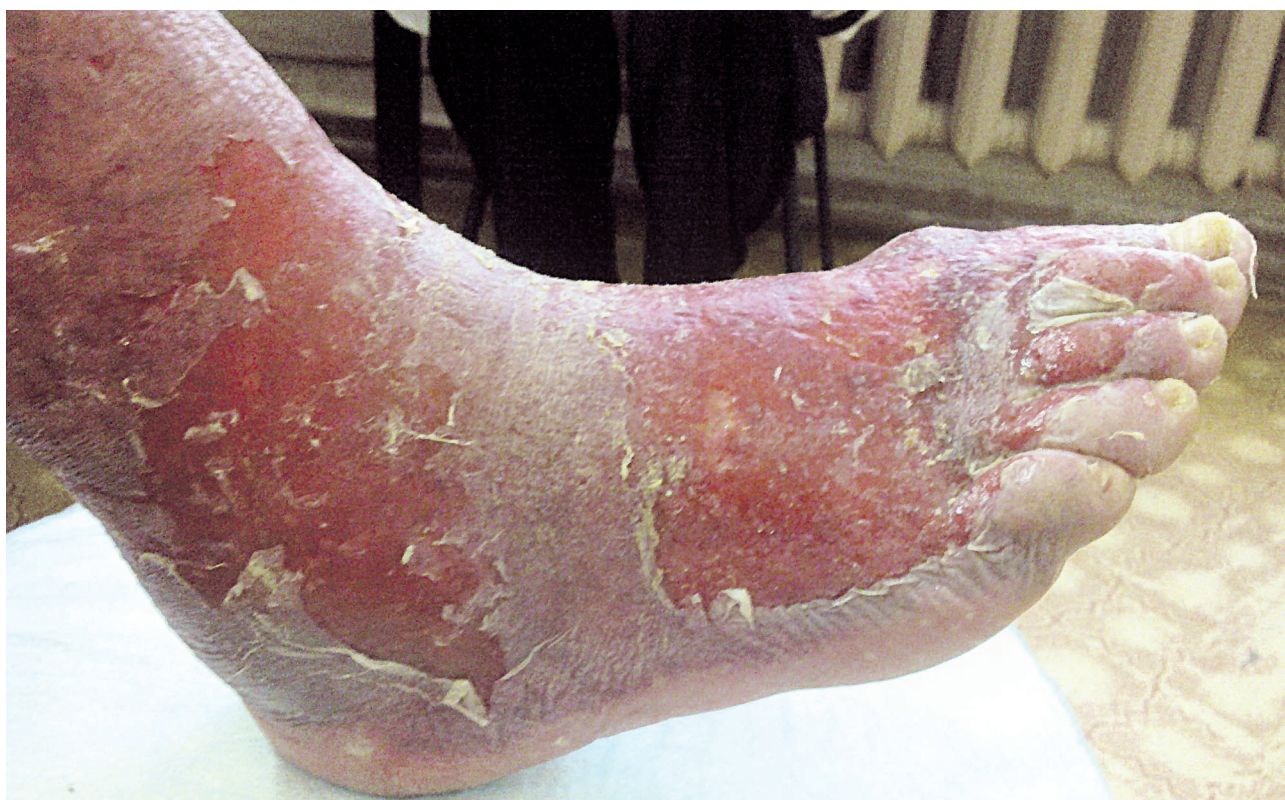

Рис. 1.9. Дерматит простой термический (кипяток)