

ПИЩЕВАРИТЕЛЬНАЯ СИСТЕМА

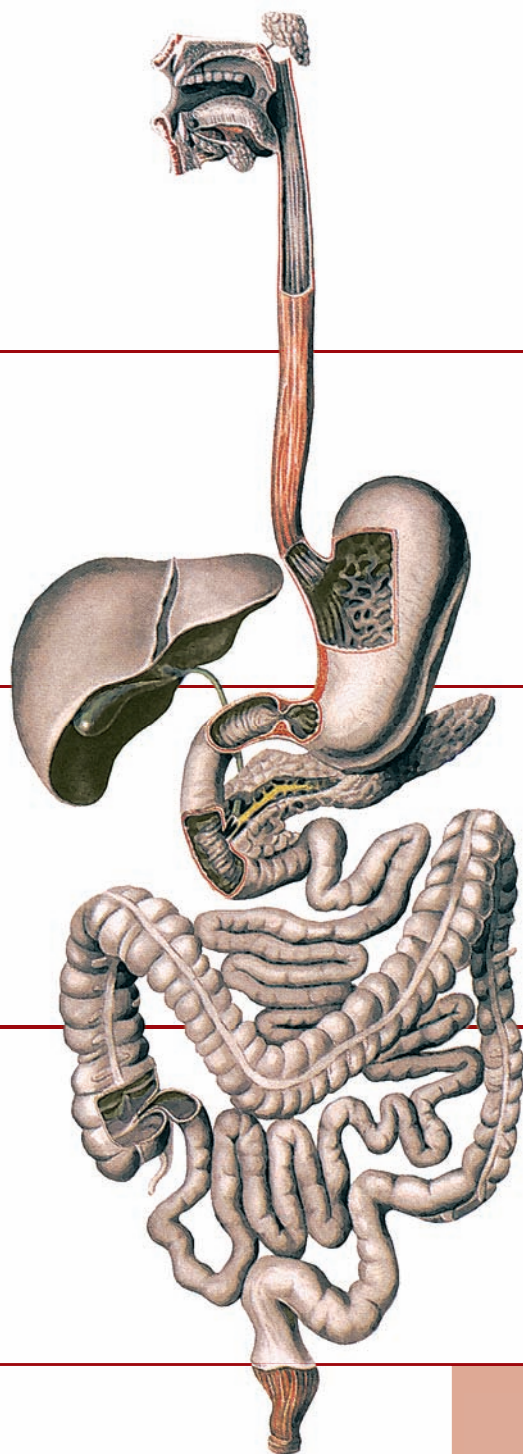

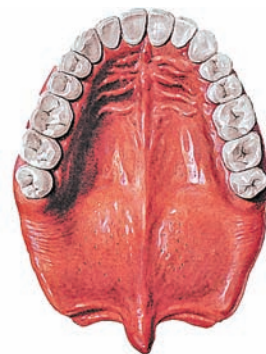

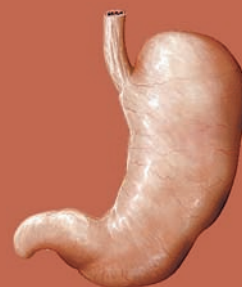

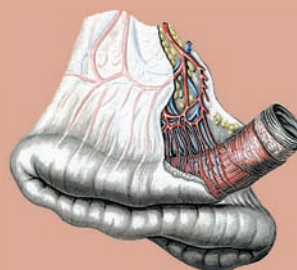

Таблица 1. Пищеварительная система

Часть тела, орган	Группа органов, орган	Орган, части органа	Части органа
Полость рта	Преддверие рта	Ротовая щель	
		Губы рта	Верхняя губа Нижняя губа
		Щека	Жировое тело щеки
		Собственно полость рта	
		Нёбо	Твердое нёбо Мягкое нёбо; нёбная занавеска
		Десна	
	Железы рта Большие слюнные железы	Подъязычная железа	Большой подъязычный проток Малые подъязычные протоки
		Поднижнечелюстная железа	Поднижнечелюстной проток
		Околоушная железа	Околоушной проток
		Добавочная околоушная железа	
	Малые слюнные железы	Губные железы	
		Щечные железы	
		Молярные железы	
		Нёбные железы	
		Язычные железы	
	Зубы Резцы Клыки Малые коренные зубы; премоляры Большие коренные зубы; моляры	Верхнечелюстная зубная дуга	Пульпа зуба
		Нижнечелюстная зубная дуга	Дентин
		Коронка зуба	Эмаль
		Шейка зуба	Цемент
	Язык	Корень зуба	Периодонт
		Тело языка	
		Корень языка	
		Спинка языка	
		Край языка	
		Верхушка языка	
		Сосочки языка	Нитевидные сосочки Конусовидные сосочки Желобовидные сосочки Грибовидные сосочки Листовидные сосочки
		Мышцы языка	Наружные мышцы языка Подбородочно-язычная мышца Подъязычно-язычная мышца Хрящезычная мышца Рожково-язычная мышца Шиловязычная мышца Нёбно-язычная мышца Собственные мышцы языка Верхняя продольная мышца Нижняя продольная мышца Поперечная мышца языка Вертикальная мышца языка
	Зев	Мягкое нёбо; нёбная занавеска	Нёбный язычок Нёбно-язычная дужка Нёбно-глоточная дужка
		Мышцы мягкого нёба и зева	Мышца, поднимающая нёбную занавеску Мышца, напрягающая нёбную занавеску Мышца язычка Нёбно-язычная мышца Нёбно-глоточная мышца
Глотка	Полость глотки	Носовая часть глотки	
		Ротовая часть глотки	
		Гортанная часть глотки	
		Мышцы глотки	Верхний констриктор глотки Средний констриктор глотки Нижний констриктор глотки Шилоглоточная мышца Трубно-глоточная мышца
Пищевод	Шейная часть		
	Грудная часть	Сужение грудной части	
	Брюшная часть	Диафрагмальное сужение	

Часть тела, орган	Группа органов, орган	Орган, части органа	Части органа
Желудок	Кардиальная часть (кардия) Дно желудка Свод желудка Тело желудка Привратниковая (пилорическая) часть Привратник (пилорус) Большая кривизна Малая кривизна Передняя стенка Задняя стенка	Кардиальное отверстие Кардиальная вырезка Канал желудка Канал привратника Привратниковая пещера Отверстие привратника Сфинктер привратника Серозная оболочка Подсерозная основа Мышечная оболочка Подслизистая основа Слизистая оболочка	Продольный слой Круговой слой Косые волокна Складки желудка Желудочные поля Желудочные ямочки Железы желудка
Тонкая кишка	Двенадцатиперстная кишка	Серозная оболочка Мышечная оболочка Слизистая оболочка Верхняя часть Нисходящая часть Горизонтальная часть; нижняя часть Восходящая часть Двенадцатиперстно-тощекишечный изгиб	Продольный слой; спиралевидный слой длинного шага Круговой слой; спиралевидный слой короткого шага Круговые складки Кишечные ворсинки Кишечные железы (крипты) Одиночные лимфоидные узелки Групповые лимфоидные узелки Ампула; луковица Верхний изгиб двенадцатиперстной кишки Нижний изгиб двенадцатиперстной кишки Большой сосочек двенадцатиперстной кишки Малый сосочек двенадцатиперстной кишки
	Тощая кишка		
	Подвздошная кишка	Конечная часть	Дивертикул подвздошной кишки
Толстая кишка	Слепая кишка	Подвздошно-кишечное отверстие Червеобразный отросток (аппендикс)	Уздечка подвздошно-кишечного отверстия Подвздошно-ободочнокишечная губа; верхняя губа Подвздошно-слепокишечная губа; нижняя губа Отверстие червеобразного отростка (аппендикса)
	Ободочная кишка	Восходящая ободочная кишка Правый изгиб ободочной кишки Печеночный изгиб ободочной кишки Поперечная ободочная кишка Левый изгиб ободочной кишки Селезеночный изгиб ободочной кишки Нисходящая ободочная кишка Сигмовидная ободочная кишка Мышечная оболочка	Полулунные складки Кишечные крипты Гаустры ободочной кишки Сальниковые отростки Продольный слой Ленты ободочной кишки Брыжеечная лента Сальниковая лента Свободная лента Круговой слой